

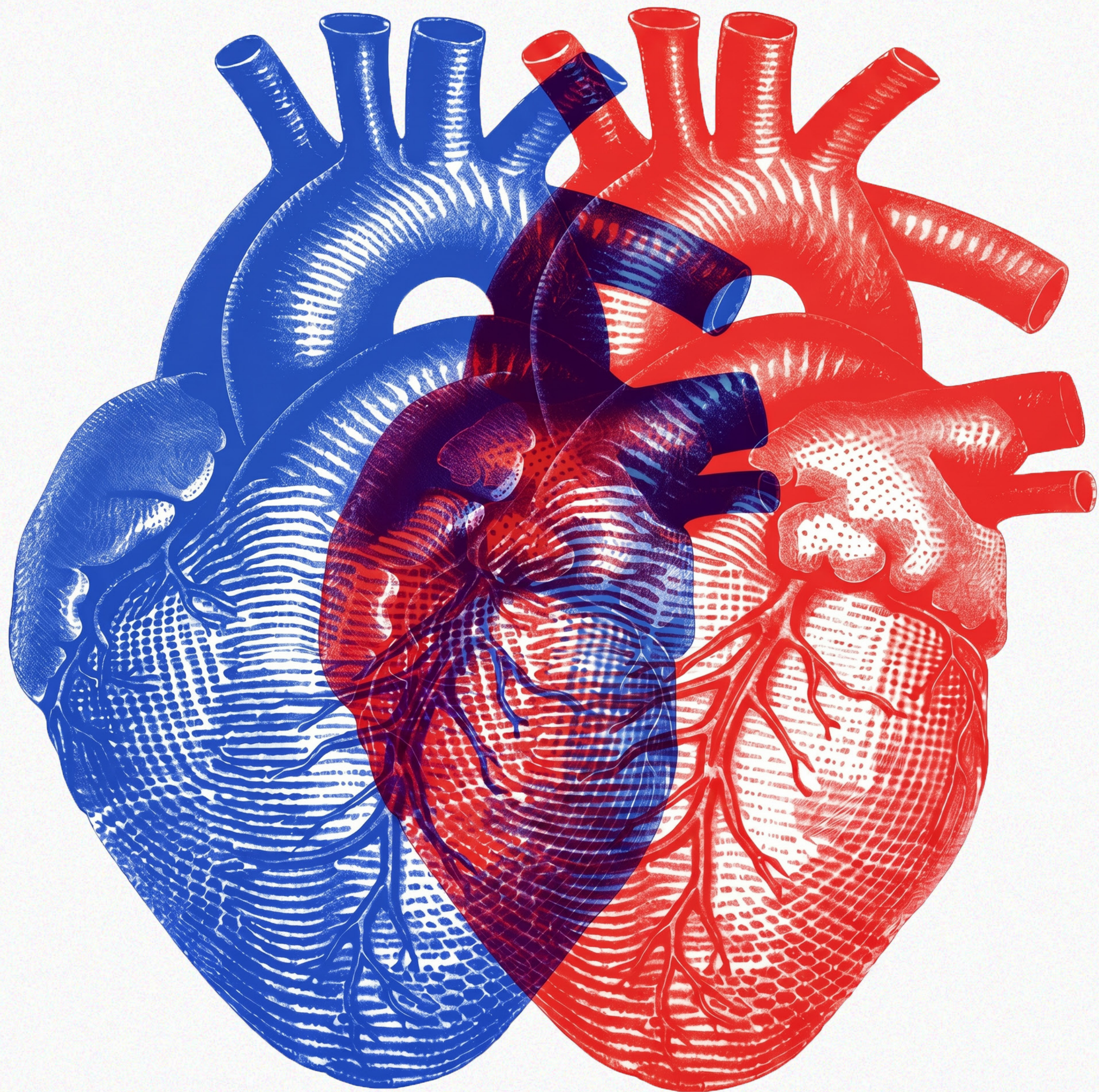


IMAGEN EN RED.

IREUNIÓN INTERDISCIPLINAR DE IMAGEN CARDÍACA CLÍNICA UNIVERSIDAD DE NAVARRA

SEPTIEMBRE 24, 2026

15:30 - 19:30 h.

CIMA UNIVERSIDAD DE NAVARRA,
salón de actos

ORGANIZAN:

Dpto. de Cardiología y Cirugía Cardíaca
y Dpto de Radiología de la Clínica
Universidad de Navarra

PROGRAMA



Clínica
Universidad
de Navarra

CARDIOLOGÍA

La I Reunión de Imagen Cardíaca de la Clínica Universidad de Navarra está pensada como un espacio de encuentro multidisciplinar dedicado a explorar algunas de las aplicaciones clínicas más relevantes de las técnicas de imagen en la cardiología moderna.

A través de un formato interactivo, esta jornada propicia el intercambio de experiencias entre cardiólogos especialistas en imagen cardiaca, cardiólogos clínicos, cardiólogos intervencionistas, radiólogos y otros especialistas, con énfasis

en la integración de modalidades de imagen y su impacto en la toma de decisiones terapéuticas.

El objetivo central es abordar escenarios clínicos complejos donde la imagen cardíaca constituye un pilar diagnóstico fundamental,

desde la oncología cardiovascular hasta la patología valvular y la enfermedad coronaria.

15:30 **BIENVENIDA E INAUGURACIÓN**

Acreditación de asistentes. Palabras de bienvenida: directores de Servicios y jefes de Cardiología e Imagen. Presentación institucional y objetivos del encuentro.

16:00

BLOQUE I: CARDIO-ONCOLOGÍA. NOVEDADES DE LA IMAGEN CARDIACA EN CARDIO-ONCOLOGÍA

MODERADORAS

Agnes Díaz Dorronsoro - Imagen cardíaca. Departamento de Cardiología. Clínica Universidad de Navarra, Pamplona.

Arantxa González Miqueo - Laboratorio de Investigación Cardiovascular. Departamento de Cardiología. Clínica Universidad de Navarra.

16:00

MONITORIZACIÓN Y SEGUIMIENTO DE LA CARDIOTOXICIDAD EN PACIENTES ONCOLÓGICOS. VISIÓN DESDE NUESTRA EXPERIENCIA

CASO CLÍNICO - Residente de Cardiología - Hospital Universitario de Navarra.

REVISIÓN DEL TEMA - **Virginia González** - Imagen Cardíaca. Departamento de Cardiología. Hospital Universitario de Navarra, Pamplona.

16:15

FIBROSIS Y TOXICIDAD POR ANTRACICLINAS

CASO CLÍNICO - Residente de Cardiología. Clínica Universidad de Navarra.

REVISIÓN DEL TEMA - **Ana de la Fuente** - Imagen cardíaca. Departamento de Cardiología. Clínica Universidad de Navarra, Madrid.

16:30

ENFOQUE MULTIMODAL PARA LA DETECCIÓN DE CARDIOTOXICIDAD CON LAS NUEVAS TERAPIAS. ESTUDIO IRATI

CASO CLÍNICO - Residente de Radiología. Clínica Universidad de Navarra.

REVISIÓN DEL TEMA - **Ana Ezponda** - Imagen cardiotorácica. Departamento de Radiología. Clínica Universidad de Navarra.

16:45 **DISCUSIÓN**

17:00

BLOQUE II: VALVULOPATÍAS

MODERADORES

Manuel Paulo Guzmán - Hemodinámica. Departamento de Cardiología. Clínica Universidad de Navarra- Pamplona.

Virginia Álvarez Asiaín - Imagen Cardíaca. Departamento de Cardiología. Hospital Universitario de Navarra- Pamplona.

17:00

ESTENOSIS AÓRTICA HOY: MÁS ALLÁ DEL GRADIENTE

CASO CLÍNICO - Residente de Cardiología. Clínica Universidad de Navarra.

REVISIÓN DEL TEMA - **Gabriela Madrid Marcano** - Imagen cardíaca. Departamento de Cardiología. Clínica Universidad de Navarra - Pamplona.

17:15

PAPEL DE LA IMAGEN CARDIACA MULTIMODAL EN LA PLANIFICACIÓN Y MONITORIZACIÓN DE LA SUSTITUCIÓN PERCUTÁNEA TRANSCATÉTER DE LA VÁLVULA MITRAL

CASO CLÍNICO - Residente de Cardiología. Hospital Ramón y Cajal - Madrid.

REVISIÓN DEL TEMA - **Covadonga Fernández-Golfin** - Imagen cardíaca. Servicio de Cardiología. Hospital Ramón y Cajal - Madrid.

17:30

PLANIFICACIÓN, MONITORIZACIÓN Y EVALUACIÓN DEL RESULTADO DE LA REPARACIÓN PERCUTÁNEA BORDE A BORDE EN LA INSUFICIENCIA TRICÚSPIDE MEDIANTE ECOCARDIOGRAFÍA TRANSESOFÁGICA

CASO CLÍNICO - Residente de Cardiología. Clínica Universidad de Navarra.

REVISIÓN DEL TEMA - **Marina Pascual Izco** - Imagen cardíaca. Departamento de Cardiología. Clínica Universidad de Navarra - Pamplona.

17:45 **DISCUSIÓN**

18:00 **COFFEE BREAK**

18:25

BLOQUE III: CARDIOPATÍA ISQUÉMICA

MODERADORES

Juan José Gavira - Cardiología clínica. Departamento de Cardiología Clínica Universidad de Navarra- Pamplona.

Pedro Azcárate - TDN Clínica. Pamplona

18:25

CARACTERIZACIÓN MORFOLÓGICA DE PLACA CORONARIA SOBRE SECUENCIAS ADQUIRIDAS MEDIANTE CORONARIOGRAFÍA POR TC

CASO CLÍNICO - Residente de Medicina Interna. Clínica Universidad de Navarra.

REVISIÓN DEL TEMA - **Marta Pastrana** - Departamento de Medicina Interna Clínica Universidad de Navarra - Pamplona.

18:40

VALORACIÓN NO INVASIVA DEL INOCA ANOCA. PAPEL DE LA RM CARDÍACA

CASO CLÍNICO - Residente de Radiología. Clínica Universidad de Navarra.

REVISIÓN DEL TEMA - **Gorka Bastarrika** - Imagen cardiotorácica. Departamento de Radiología Clínica Universidad de Navarra.

18:55

PAPEL DE LA TC DE CORONARIAS EN LA PLANIFICACIÓN DE LA REVASCULARIZACIÓN CORONARIA

CASO CLÍNICO - Residente de Cardiología. Clínica Universidad de Navarra.

REVISIÓN DEL TEMA - **Fernando Hernández Terciado** - Imagen cardíaca. Departamento de Cardiología. Clínica Universidad de Navarra - Madrid.

19:10

DISCUSIÓN
PREGUNTAS Y RESPUESTAS

19:25

CIERRE Y DESPEDIDA

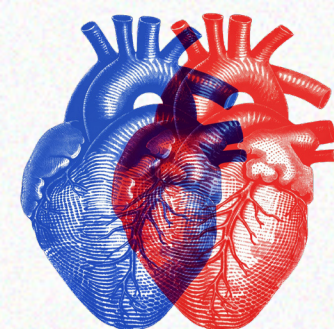

IMAGEN EN RED.
I REUNIÓN INTERDISCIPLINAR
DE IMAGEN CARDÍACA CLÍNICA
UNIVERSIDAD DE NAVARRA



Clínica
Universidad
de Navarra

CARDIOLOGÍA

  ABBOTT

PHILIPS